Tabela 1. Vrste pokrovnog epitela i njihova lokalizacija

Prost skvamozni epitel 	 • Unutrašnje površine KVS-a (endotel tj. vazotel), • Telesne duplje: peritoneum, pleura, perikardijum (mezotel); • Alveole (pneumocit tipa I); • Henleova petlja, Parijetalni list Baumanove kapsule, membranski labirint unutrašnjeg uha, rete testis, epitel rožnjače.
Prost kockasti epitel 	 Proksimalni i distalni kanalići nefrona, sabirni kanalići bubrega, izvodni kanali pljuvačnih žlezda, epitel horioidnog pleksusa, folikuli tireoidne žlezde, parenhim jetre.
Prosti cilindrični epitel 	 • Veliki deo digestivnog trakta, žučna kesa; • Delovi respiratornog i ženskog reproduktivnog sistema; • Sabirni kanalići bubrega i izvodni kanali egzokrinih žlezda.
Epitel prelaznog tipa (urotel) 	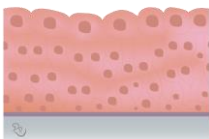 Urinarni trakt: bubrežne karlice, ureteri, mokraćna bešika, uretra.
Pseudoslojeviti epitel 	 • Muški reproduktivni trakt; • Respiratorni trakt od larinksa do bronhija;
Pločasti slojeviti epitel 	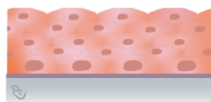 • <u>Sa orožavanjem</u>: koža • <u>Bez orožavanja</u>: usna duplja, farinks, delovi larinksa, epiglotis, ezofagus, deo analnog kanala, deo cerviksa uterusa, distalna uretra, vagina, konjunktiva, kornea i nazalna šupljina
Višeslojni kockasti epitel 	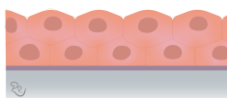 Egzokrine žlezde
Višeslojni cilindrični epitel 	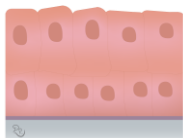 Muška uretra; duktusi egzokrinih žlezda;